CT与MRI袖珍断层解剖图谱(第4版)第2卷,胸、心、腹、盆腔



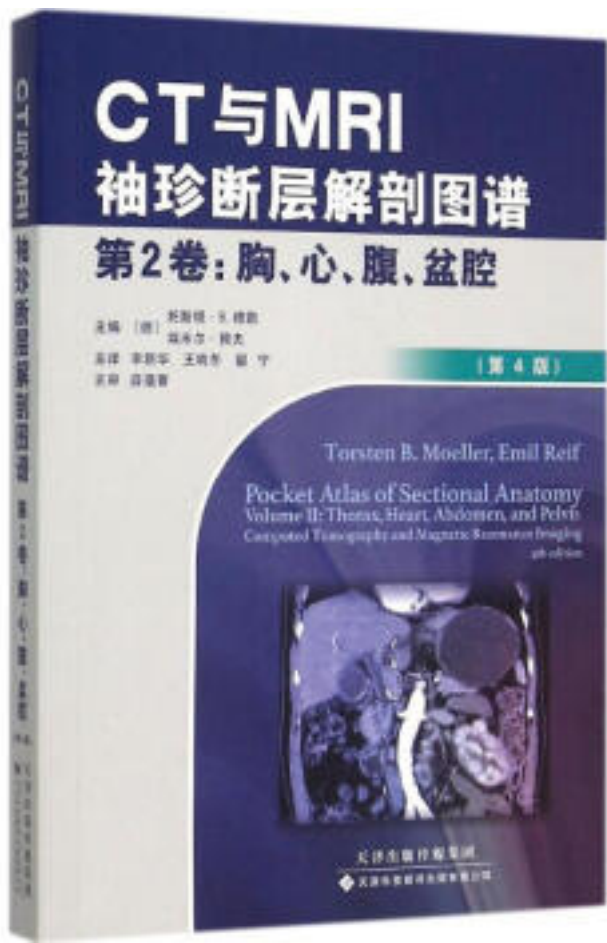

[CT与MRI袖珍断层解剖图谱\(第4版\)第2卷,胸、心、腹、盆腔_下载链接1](#)

著者:[德] 托斯坦·B.穆勒(TorstenB.Moel 著

[CT与MRI袖珍断层解剖图谱\(第4版\)第2卷,胸、心、腹、盆腔_下载链接1](#)

标签

评论

[CT与MRI袖珍断层解剖图谱\(第4版\)第2卷,胸、心、腹、盆腔_下载链接1_](#)

书评

[CT与MRI袖珍断层解剖图谱\(第4版\)第2卷,胸、心、腹、盆腔_下载链接1_](#)