口腔正畸学/普通高等教育“十一五”国家级规划教材



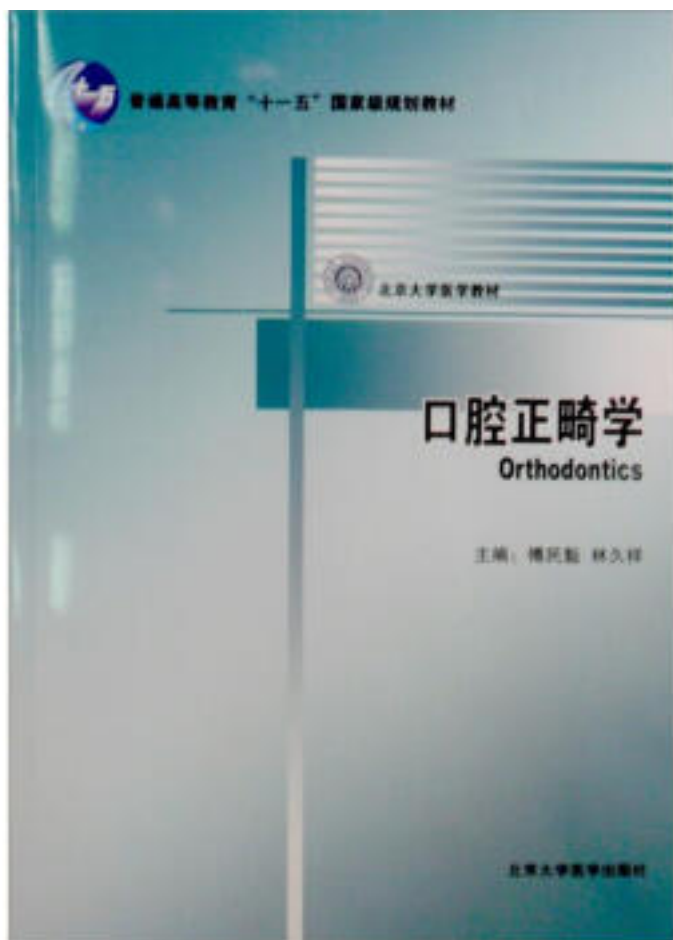

[口腔正畸学/普通高等教育“十一五”国家级规划教材_下载链接1](#)

著者:傅民魁，林久祥 编

[口腔正畸学/普通高等教育“十一五”国家级规划教材_下载链接1](#)

标签

评论

书吗！京东做到不是盗版的・是全新的，里面完整的就可以了。书在于读书的人。

正畸毕竟是口腔中最为复杂的一项诊治内容，我认为更多的应该致力于实际的操作来积累经验，所以这本书对我来讲收获有，但远没有其他基本的收获大。

比实体店便宜'很方便隔天就收到'满意

不错的书、快递很给力！

没怎么看，大概看了一下目录，还不错

服务好，速度快。还会再来。

以前上课用的是人卫的版本，听同事说北医的版本不错，所以就买了。还没有细看，应该不会让我失望的吧。

书是正版的，很实用。

应该是正品 就是没有塑料包装 包裹也不是用纸盒包装

一直想买，现在终于入手了，质量还没看到，别人帮签收的！

快递给力，书很好 快递给力，书很好

发货很快，当天就到货啦！绝对正版！继续支持！

价格便宜，快捷方便，关键是正版

是帮别人买的，据说挺好的~~

要求不怎么高 教科书嘛 质量挺好的

收到书的时候很惊喜呀，，，因为跟同事买的正版书是一样的哟~~~~很好很好

书不错，质量很好！还会继续关注的，修复，快点到货吧

物超所值，不错，下次还会买的

八年制教材的质量大家有目共睹，很适合学生和低年资医生看

很好。正品，物美价廉

不错 书是正版 不错

正品 很喜欢这本书、、、

内容全，得花时间看才行

书没有问题，纸的质量不错，印刷可以。

必须的正畸入门浅谈比较适合粗学者，不过不够详细

帮同事买的，送货超快的，同事说服务很好！！

配套每本书都买了，对专业学习会有帮助。

不错的一本书，值得拥有,非常喜欢

书挺好的，发货速度很快，很满意

很好 很好 很好 还没看

值得收藏 价廉物美 推荐

印刷很好 纸质不错 和修复差不多

帮领导买的，书很新~ 发货很快~

京东在北京的送货速度惊人啊，好东西

没啥说的，各种完美~XD

算比较基础的，入门的可以看看

帮他们买的。应该可以吧？

不错的书值得一看有看头

很好的教科书，我很喜欢

很好，很实用，价格合理

买它的都是内行人 说多了没有用 基础教材

很实用，不错的教科书

打算跨专业报考口腔学研究生用，祝好运！

专业的书你懂得的，最基础的，专业

好好看书了，书不错呀，蛮好

满意正的没话说。发货快

还不错吧~还不错啊~~~

可以可以可以可以可以可以

质量不错 清楚 价格合适

很好很好很好很好很好很好很好

包含了目前口腔正畸学的一些新的矫正理论和矫正技术，选择了国外经典正畸书籍中不相同内容的摘录对于不同年制的口腔医学学生以及已开始从事口腔正畸工作的医师都有很好的指导意义

内容不错，就是发货的时候太不小心了，什么书都要发出来，一本书封面破了也敢发出来，什么钱都要赚吗，强烈不满。

书不错，是正版，价格比较实惠，包装也比较好。但物流有点慢，可能是周末的缘故吧。

当科普来看看还不错，有些太专业了，看不懂

值得信赖的一本好书，希望也能对你有所帮助， 正版 发货也快

送货速度挺快的! 内容详细,慢慢阅读

书本质量还是内容都不错。实惠， 没买错。

东西不错，印刷清晰，是正版。很干净 很整洁

送来的时候 封面有点褶了 总体还能接受

希望这本书对我理论知识有所提高!

先买了 留着进修的时候用

价廉物美，很满意,很适用

很有用的工具书，口腔专业很有用

买了给人用的不知道好不候

矮油不错哦

希望会用所帮助吧1!!

口腔正畸学，这本书的基本内容与课本具体章节的要点内容基本吻合。此外，字迹清晰，内容丰富，价格适当，都是此书的优点，但是有个别地方，出现页码连接，或有所残缺，这是美中不足之处。从整体情况来看，此书还是值得购买的。因为，它弥补了课本练习少，讲解不够全面等等的缺点，如果从这些角度来分析的话，它对于我们的大学生活的学习还是大有好处的，此外它所涵盖的知识点大多数正是重点内容，这些知识在以后的临床实践或医师资格考试等场合中会有很大的帮助。比如，它让我对1. 牙髓网状萎缩：由于牙髓血供不足，牙髓组织出现大小不等的空泡状间隙，其中充满液体。牙髓细胞减少，成牙本质细胞、血管和神经消失，牙髓整体呈现纤维网状结构，称为牙髓网状萎缩。2. 牙髓息肉：慢性增生性牙髓炎多见于儿童及青少年，常发生在乳磨牙或第一恒磨牙。患牙有较大的穿髓孔，根尖孔粗大，牙髓血运丰富，使炎性牙髓组织增生成息肉状经穿髓孔突出，又称之为牙髓息肉。3. 牙髓钙化：指牙髓组织由于营养不良或组织变性，并在此基础上钙盐沉积所形成的的大小不等的钙化团块。牙髓钙化有两种形式，一种称髓石，多见于髓室内，另一种称弥散性钙化，钙化团块多散在于根管内。4. 牙髓纤维性变：因牙髓血供不足，牙髓细胞、血管、神经萎缩减少甚至消失，纤维成分增多。粗大的胶原纤维与牙髓长轴平行或呈现均质状红染的玻璃样变性，称为牙髓纤维性变。多见于老年人牙髓。5. 可复性牙髓炎：牙髓充血时，若去除病因，如龋病或楔状缺损等得到及时的治疗，充血的牙髓可以恢复正常状态。因此牙髓的病理性充血又称为可复性牙髓炎。6. 残髓炎：慢性牙髓炎中较特殊的一型，残髓炎是发生在残留于根管内的牙髓组织的炎症。残髓炎常发生于干髓术后数月甚至数年，其次见于活髓切断术失败的患牙；牙髓塑化治疗时塑化不全或多根牙根管治疗时遗漏的根管均可继发残髓炎。7. 牙内吸收：指从牙髓腔内壁开始向牙表面的吸收。牙内吸收可能是由于某些刺激而致牙髓被炎性肉芽组织取代。成牙本质细胞和前期牙本质破坏，失去屏障功能。炎性肉芽组织内的各类细胞释放前列腺素、白细胞介素等，激活破骨细胞，导致从髓腔内壁开始由内向外的吸收过程。有了深刻认识。

和想要的一样！可以好好学习了书是正版的和想要的一样！可以好好学习了书是正版的

[illegible][illegible]

口腔正畸学/普通高等教育“十一五”国家级规划教材_下载链接1

书评

口腔正畸学/普通高等教育“十一五”国家级规划教材_下载链接1