# 脑部1（第2版）



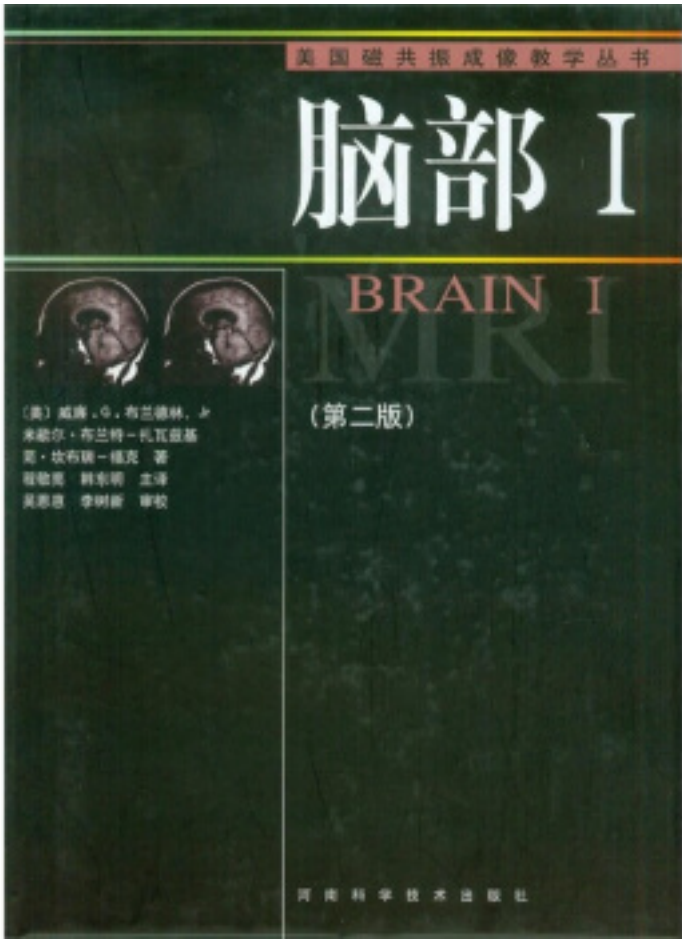

[脑部1（第2版）\\_下载链接1](#)

著者:[美] 威廉.C.布兰德林等 著，程敬亮，韩东明 译

[脑部1（第2版）\\_下载链接1](#)

标签

评论

质量不错，性价比可以，大家觉得很好！

-----  
书籍都是正版很新的，纸张不错。

-----  
这本书很好，五星好评，棒棒哒！

-----  
好好好好好好好好好好好好好好好好好好好好好好好好好好好好

-----  
书不错，如果折扣更大就好了

-----  
很幸运买到最后一本，很好，老公说很有用

-----  
书很好，就是不够新，图片质量待提高，有时间看书就好了

-----  
很好的书！！！！

-----  
使用方便，不错使用方便，不错

-----  
脑部1（第2版）价格便宜，实用性好，病例典型，尤其适合初学者，学习参考

-----  
正版图书！值得买！划算！

-----  
不错的书，能用得上；就是薄了点

-----  
书好，内容实用。学习中。

-----  
这是我喜欢的书，而且价格还很便宜

-----  
书的内容还可以,就是纸张差了一点。

-----  
非常好！质量也很好！

-----  
一般，图片不够清晰。

-----  
书的内容比较简洁，简单，但归纳的比较好，

-----  
帮二姨夫买的~~~~~

-----  
京东图书做的不错，质量有保证

-----  
性价比好高，希望能帮到自己

-----  
总体上说还不错，唯一不足的地方是有些图片比较蒙。

-----  
质量太次，没有塑封，垃圾书一本

-----  
很专业的外文翻译的核磁影像的书籍，比国内的好，不由得精神为之一振,自觉七经八脉为之一畅,七窍倒也开了六巧半,古人云,卧龙凤雏得一而安天下,而今,天佑我大中华,沧海桑田5000年,中华神州平地一声雷,飞沙走石,大舞迷天,朦胧中,只见顶天立地一金甲天神立于天地间,这人英雄手持双斧,二目如电,一斧下去,混沌初开,二斧下去,女娲造人,三斧下去,小生倾倒.得此大英雄,实耐之幸也,民之福也,怎不叫人喜极而泣天戴其苍，地履其黄;纵有千古，横有八荒。

-----  
11111111111111111111

-----  
书籍脑部1（第2版）装帧精美，（美）威廉..布兰德林等将司空见惯的文字融入耳目一新的情感和理性化的秩序驾驭，从外表到内文，从天头到地脚，三百六十度的全方位渗透，从视觉效果到触觉感受始终追求秩序之美的设计理念把握，并能赋予读者一种文字和形色之外的享受和满足，尽管有关的中文书籍国内已经很多，但是国内尚未见以病例讨论形式的书籍。我们选择翻译引进由美国&社，由加利福尼亚大学.教授、.教授和斯坦福大学-教授主编，以病例讨论形式编辑的这套享誉国际学术界的丛书，以填补国内此类图书的缺憾！本丛书可作为医学影像科医生学习的入门教材和参考读物，也可供临床相关科室的医师们参考，更适于学生和低年资住院医师选读使用。开本大小很合适，充满活力的字体不仅根据书籍的体裁、风格、特点而定。字体的排列，而且还让读者感受受第一瞬间刺激，而更可以长时间地品味个中意韵。从秩序有臻的理性结构中引出更深层更广瀚的知识源，创游一番想像空间，排列也很准确，图像选择有规矩，构成格式、版面排列、准确的图像选择、有规矩的构成格式、到位的色彩配置、个性化的纸张运用，毫厘不差的制作工艺脑部1（第2版）可以帮助您更快更专业地审读图片。当您翻开这脑部1（第2版）时，右手边先列出的是相关典型的图片，接排其下的是病史和临床表现，之后为表现和诊断，最后对这一病例进行讨论。以上内容无需翻动书页而一览无余。所有每一个病例的讨论部分均占有最大篇幅，详细阐述了相关病例的临床表现和影像学表现特点，以及这疾病的诊断和鉴别诊断。脑部1（第2版）每一病例后为读者提供了进一步阅读的相关文献资料。近似在演出一部静态的戏剧。插图也十分好，书画让我觉得十分细腻具有收藏价值，书的图形。包括插图和图案。有写实的、有抽象的、还有写意的。具备了科学性、准确性和感人的说明力，使读者能够意会到其中的含义。得到精神感受。封面色设计虽然只是书刊装帧中的一部分但这个书设计彩鲜艳夺目、协调统一，设计出来的画面，显得比较丰富不会给人看一眼就产生没有看头的感觉，只留下不可缺少的书名。说明文（意图、丛书的目录、作者简介）责任编辑、装帧设计者名、书号定价等。有机地融入画面结构中。参与各种排列组合和分割。产生趣味新颖的形式。让人感到言有尽而意无穷。设计以及纸张很干净都是自己的美术设计，体旋律，铺垫节奏起伏，用知性去设置表达全书内涵的各类要素有人说，读者层次与素质不同。阳春白雪，和者盖寡，影响发行量。那么请看，甘肃的读者发行至今，从未设计过这类低俗封面，何以1991年发行150万，1994年上升至390万，雄居全国16开杂志之首余秋雨的文化苦旅、杨东平的城市季风都不是依靠封面的广告

-----  
尽管有关MRI的中文书籍国内已经出版很多，但是国内尚未见以病例讨论形式出版的MRI书籍。我们选择翻译引进由美国Lippincott Williams &

Wilkins出版社出版，由加利福尼亚大学Rebort B.Lufkin教授、William G.Bradley,Jr教授和斯坦福大学Michael Brant-Zawadzki教授主编，以病例讨论形式编辑的这套享誉国际学术界的MRI丛书，以填补国内此类MRI图书的缺憾！

本丛书可作为医学影像科医生学习的入门教材和参考读物，也可供临床相关科室的医师们参考，更适于学生和低年资住院医师选读使用。

- 致我们终将逝去的青春（全国独家新增番外版） >>
- 霍比特人（全国独家买一赠一） >> 内容简介

《脑部1（第2版）》可以帮助您更快更专业地审读MRI图片。当您翻开这《脑部1（第2版）》时，右手边先列出的是相关典型的图片，接排其下的是病史和临床表现，之后为MRI表现和诊断，最后对这一病例进行讨论。以上内容无需翻动书页而一览无余。所有每一个病例的讨论部分均占有最大篇幅，详细阐述了相关病例的临床表现和影像学表现特点，以及这疾病的诊断和鉴别诊断。《脑部1（第2版）》每一病例后为读者提供了进一步阅读的相关文献资料。目录

病例1 多发性硬化（MS） 病例2 多中心性胶质瘤 病例3 进行性多灶性脑白质病（PML） 病例4 多发性硬化（MS）伴左侧视神经炎 病例5 乳腺癌硬脑膜广泛转移 病例6 急性右枕叶脑梗死 病例7 缺血缺氧性脑病 病例8 多形性胶质母细胞瘤伴室管膜下播散 病例9 亚急性期大脑中动脉供血区脑梗死 病例10 脑剪切伤 病例11 前交通动脉瘤破裂伴蛛网膜下隙出血 病例12 多发海绵状血管瘤 病例13 放射性脑坏死 病例14 左侧颈内动脉夹层 病例15 急性高血压性脑出血 病例16 横窦血栓形成 病例17 大脑导水管狭窄 病例18 急性蛛网膜下隙出血 病例19 肿瘤型多发性硬化 病例20 脑猪囊尾蚴病 病例21 脑桥中央髓鞘溶解症 病例22 脑干转移瘤 病例23 第四脑室内表皮样囊肿 病例24 灰结节错构瘤 病例25 脑出血性剪切伤 病例26 颅内巨大动脉瘤 病例27 分水岭型脑梗死 病例28 结节状灰质异位 病例29 静脉性血管瘤或发育性静脉畸形 病例30 脑炎 病例31 额窦和筛窦炎伴巨大脑脓肿 病例32 蝶鞍内蛛网膜囊肿 病例33 颅咽管瘤 病例34 听神经瘤 病例35 肿瘤型急性播散性脑脊髓炎（ADEM） 病例36 多发性硬化（Ms） 病例37 血管外皮细胞瘤 病例38 颈静脉球瘤 病例39 疱疹病毒性脑炎 病例40 急性高血压性脑病 病例41 表皮样肿瘤 病例42 外伤性颈动脉海绵窦瘘 病例43 生殖细胞瘤伴室管膜种植播散 病例44 结节病（类肉瘤病） 病例45 灰质异位 病例46 结节性硬化 病例47 脑炎伴脑室炎 病例48 剪切伤伴硬膜下水瘤 病例49 脑猪囊尾蚴病 病例50 血管母细胞瘤（VHL） 病例51 脑胶质瘤病 病例52 蛛网膜下隙猪囊尾蚴病 病例53 中脑顶盖胶质瘤 病例54 脑干原发横纹肌肉瘤 病例55 缺血缺氧性脑病（HIE） 病例56 非免疫损害患者的隐球菌感染 病例57 枕骨大孔脑膜瘤 病例58 动眼神经神经鞘瘤 病例59 原始神经外胚层肿瘤 病例60 恶性室管膜瘤 病例61 额部脑膜瘤 病例62 前庭神经神经鞘瘤 病例63 多形性黄色星形细胞瘤 病例64 偏侧面肌痉挛 病例65 亚急性早期蛛网膜下隙血肿 病例66 右侧第IX对脑神经神经鞘瘤 病例67 垂体巨腺瘤伴出血（垂体瘤卒中） 病例68 chiari I型畸形 病例69 继发于狼疮性血管炎的皮质下脑梗死 病例70 右侧脑桥小脑三角区脑膜瘤 病例71 淋巴瘤 病例72 右侧小脑半球血管母细胞瘤 病例73 毛细血管扩张症 病例74 松果体生殖细胞瘤鞍上转移 病例75 带状灰质异位 病例76 脑膜瘤 病例77 脑桥小脑三角区脂肪瘤 病例78 额骨内脑膜瘤 病例79 中枢神经系统结节病 病例80 左顶枕叶动静脉畸形 病例81 左颞叶囊肿伴颅内积气及左侧中耳乳突炎 病例82 Stuee—weber综合征 病例83 脑表面铁质沉积病 病例84 脑膜炎伴继发性脑炎 病例85 眶尖脑膜瘤 病例86 脑疝 病例87 结核性脑膜炎 病例88 淋巴瘤 病例89 扩散加权成像易误诊的高信号硬膜下血肿 病例90 Leigh病 病例91 急性出血性脑梗死 病例92 淋巴细胞性垂体炎 病例93 皮样囊肿破裂 病例94 戊二酸尿症 病例95 结核性脑脊膜炎 病例96 静脉性血管瘤 病例97 脑胶质瘤病 病例98 继发于颈动脉夹层的急性皮质性脑梗死 病例99 嗜酸性肉芽肿 病例100 葡萄球菌性脑（脊）膜炎和硬膜下积脓

• 收起全部<<

-----

[脑部1（第2版）\\_下载链接1](#)

书评

[脑部1（第2版）\\_下载链接1](#)