臨床医が知っておきたい消化器病理の見かたのコツ 病理像+内視鏡?Ct?Mriで一目でわかる!



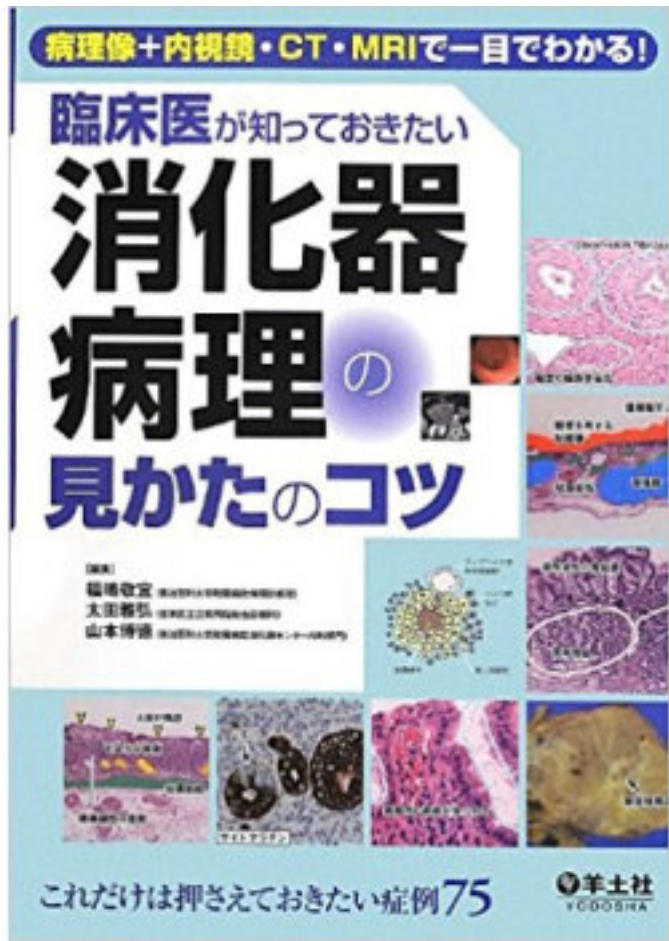

[臨床医が知っておきたい消化器病理の見かたのコツ 病理像+内視鏡?Ct?Mriで一目でわかる! 下载链接1](#)

著者:

[臨床医が知っておきたい消化器病理の見かたのコツ 病理像+内視鏡?Ct?Mriで一目でわかる! 下载链接1](#)

标签

评论

[臨床医が知っておきたい消化器病理の見かたのコツ
病理像+内視鏡?Ct?Mriで一目でわかる!_ダウンロード1](#)

书评

[臨床医が知っておきたい消化器病理の見かたのコツ
病理像+内視鏡?Ct?Mriで一目でわかる!_ダウンロード1](#)