胸腹部影像图解.正常解剖-常见变异-常见病变.影像解剖与临床图解丛书 /胡春洪张追人民军医



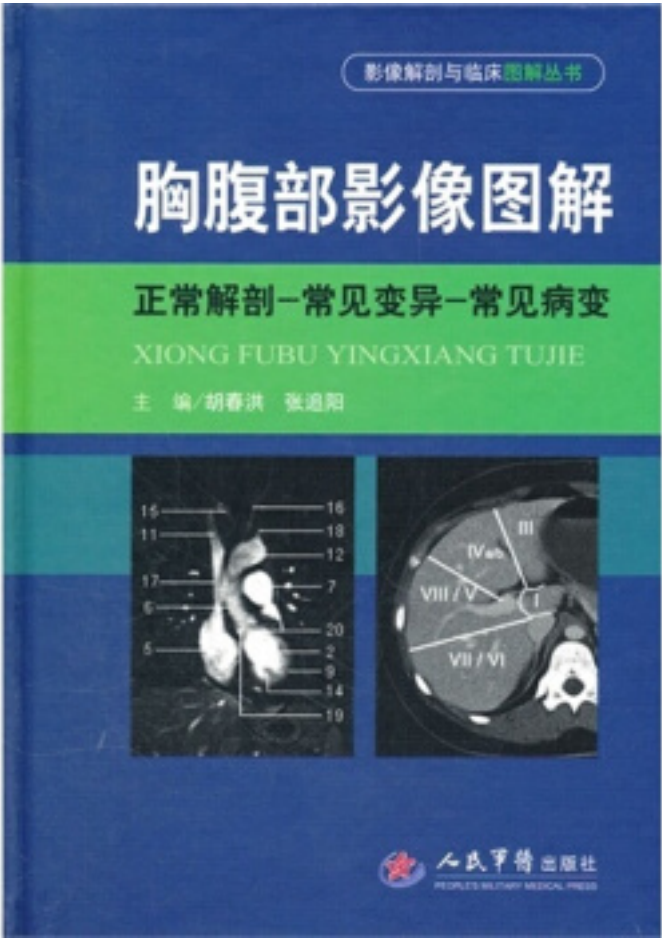

[胸腹部影像图解.正常解剖-常见变异-常见病变.影像解剖与临床图解丛书 /胡春洪张追人民军医_下载链接1](#)

著者:空 编，空 译

[胸腹部影像图解.正常解剖-常见变异-常见病变.影像解剖与临床图解丛书 /胡春洪张追人民军医_下载链接1](#)

标签

评论

[胸腹部影像图解.正常解剖-常见变异-常见病变.影像解剖与临床图解丛书](#)
[/胡春洪张追人民军医_下载链接1_](#)

书评

[胸腹部影像图解.正常解剖-常见变异-常见病变.影像解剖与临床图解丛书](#)
[/胡春洪张追人民军医_下载链接1_](#)